



*...going one step further*



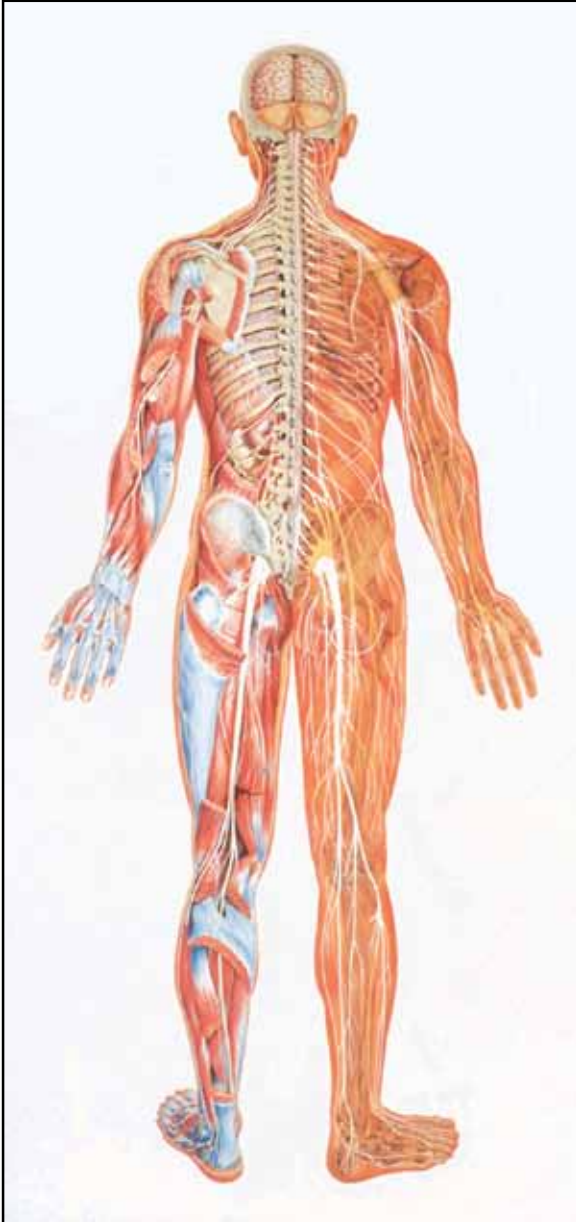

**V2038**

(4006540\_1001192)



## Latin

### A Nervi

- 1 Telencephalon
- 2 Cerebellum
- 3 Medulla spinalis, pars cervicalis
- 4 Medulla spinalis, pars thoracica
- 5 Medulla spinalis, pars lumbalis
- 6 Filum terminale
- 7 Dura mater spinalis
- 8 Conus medullaris
- 9 Cauda equina
- 10 Arachnoidea mater spinalis
- 11 Nn. supraclaviculares
- 12 Plexus brachialis
- 13 N. axillaris, rr. musculares
- 14 N. radialis
- 15 N. cutaneus antebrachii posterior
- 16 N. radialis, ramus profundus
- 17 N. radialis, ramus muscularis
- 18 N. radialis, ramus superficialis
- 19 N. ulnaris, ramus dorsalis
- 20 Nn. digitales dorsales
- 21 Nn. intercostales
- 22 N. iliohypogastricus
- 23 N. ilioinguinalis
- 24 N. genitofemoralis
- 25 N. gluteus superior
- 26 N. gluteus inferior
- 27 N. ischiadicus
- 28 N. femoralis
- 29 N. cutaneus femoris posterior
- 30 N. fibularis communis
- 31 N. tibialis
- 32 N. cutaneus surae lateralis
- 33 N. suralis
- 34 N. cutaneus dorsalis lateralis
- 35 Aa. digitales dorsales pedis
- 36 N. tibialis, rami calcanei mediales

### B Musculi

- 37 M. supraspinatus
- 38 M. infraspinatus
- 39 M. teres major
- 40 M. deltoideus
- 41 M. triceps brachii, caput laterale
- 42 M. triceps brachii, caput longum
- 43 M. supinator
- 44 M. extensor carpi radialis longus
- 45 M. extensor carpi ulnaris
- 46 M. abductor pollicis longus
- 47 M. extensor pollicis brevis
- 48 M. extensor pollicis longus
- 49 M. extensor indicis
- 50 Retinaculum extensorum

- 51 M. extensor pollicis, tendo
- 52 M. extensor digitorum manus, tendo
- 53 M. extensor digiti minimi, tendo
- 54 Mm. interossei dorsales manus
- 55 M. abductor digiti minimi manus
- 56 Mm. intercostales interni
- 57 M. latissimus dorsi
- 58 M. obliquus externus abdominis
- 59 M. psoas major
- 60 M. quadratus lumborum
- 61 M. gluteus medius
- 62 M. piriformis
- 63 M. gemellus superior
- 64 M. gemellus inferior
- 65 M. quadratus femoris
- 66 M. gluteus maximus
- 67 Fascia lata
- 68a M. biceps femoris, caput breve
- 68b M. biceps femoris, caput longum
- 69 M. semitendinosus
- 70 M. vastus medialis
- 71 M. semimembranosus
- 72a M. gastrocnemius, caput mediale
- 72b M. gastrocnemius, caput laterale
- 73 M. plantaris
- 74 M. soleus
- 75 M. flexor hallucis longus
- 76 M. peroneus longus
- 77 M. peroneus brevis
- 78 M. flexor digitorum longus pedis
- 79 M. tibialis posterior
- 80 Tendo calcanei

# The Nervous System

English

## Back Side

### A Nerves

- 1 Telencephalon
- 2 Cerebellum
- 3 Cervical part of spinal marrow
- 4 Spinal cord, thoracic part
- 5 Lumbar part of spinal marrow
- 6 Terminal filament
- 7 Dura mater of spinal cord
- 8 Medullary cone
- 9 Cauda equina
- 10 Spinal arachnoid
- 11 Supraclavicular nerves
- 12 Brachial plexus
- 13 Muscular branches of axillary nerve
- 14 Radial nerve
- 15 Posterior cutaneous nerve of forearm
- 16 Deep branch of radial nerve
- 17 Muscular branch of radial nerve
- 18 Superficial branch of radial nerve
- 19 Dorsal branch of ulnar nerve
- 20 Dorsal digital nerves of fingers
- 21 Intercostal nerves
- 22 Iliohypogastric nerve
- 23 Ilioinguinal nerve
- 24 Genitofemoral nerve
- 25 Superior gluteal nerve
- 26 Inferior gluteal nerve
- 27 Sciatic nerve
- 28 Femoral nerve
- 29 Posterior cutaneous nerve of thigh
- 30 Common fibular nerve
- 31 Tibial nerve
- 32 Lateral cutaneous nerve of calf
- 33 Sural nerve
- 34 Lateral dorsal cutaneous nerve of foot
- 35 Dorsal digital arteries of foot
- 36 Medial calcaneal branches of tibial nerve

### B Muscles

- 37 Supraspinatus muscle
- 38 Infraspinatus muscle
- 39 Teres major muscle
- 40 Deltoideus muscle
- 41 Lateral head of triceps brachii muscle
- 42 Long head of triceps brachii muscle
- 43 Supinator muscle
- 44 Extensor carpi radialis longus muscle
- 45 Extensor carpi ulnaris muscle
- 46 Abductor pollicis longus muscle
- 47 Extensor pollicis brevis muscle
- 48 Extensor pollicis longus muscle

- 49 Extensor indicis muscle
- 50 Extensor retinaculum
- 51 Tendon of extensor pollicis muscle
- 52 Tendon of extensor digitorum muscle of hand
- 53 Tendon of extensor digiti minimi muscle
- 54 Dorsal interosseous muscles of hand
- 55 Abductor digiti minimi muscle of hand
- 56 Internal intercostal muscles
- 57 Latissimus dorsi muscle
- 58 Obliquus externus abdominis muscle
- 59 Psoas major muscle
- 60 Quadratus lumborum muscle
- 61 Gluteus medius muscle
- 62 Piriformis muscle
- 63 Gemellus superior muscle
- 64 Gemellus inferior muscle
- 65 Quadratus femoris muscle
- 66 Gluteus maximus muscle
- 67 Broad fascia [femoral fascia]
- 68a Short head of biceps femoris muscle
- 68b Long head of biceps femoris muscle
- 69 Semitendinosus muscle
- 70 Vastus medialis muscle
- 71 Semimembranosus muscle
- 72a Medial head of gastrocnemius muscle
- 72b Lateral [great] head of gastrocnemius muscle
- 73 Plantaris muscle
- 74 Soleus muscle
- 75 Flexor hallucis longus muscle
- 76 Peroneus longus muscle
- 77 Peroneus brevis muscle
- 78 Flexor digitorum longus muscle
- 79 Tibialis posterior muscle
- 80 Heel tendon

**A Nerven**

- 1 Endhirn
- 2 Kleinhirn
- 3 Rückenmark, Halsteil
- 4 Rückenmark, Brustteil
- 5 Rückenmark, Lendenteil
- 6 Endfaden
- 7 Harte Hirnhaut der Wirbelsäule
- 8 Rückenmarkskegel
- 9 Pferdeschweif
- 10 Spinnwebhaut der Wirbelsäule
- 11 Schlüsselbeinnerven
- 12 Armgeflecht
- 13 Muskeläste des Achselnervs
- 14 Speichennerv
- 15 Hinterer speichenseitiger Hautnerv
- 16 Tiefer Ast des Speichennervs
- 17 Muskelast
- 18 Oberflächlicher Ast des Speichennervs
- 19 Ellenseitiger Handrückenast
- 20 Hautnerven der Fingerrücken
- 21 Zwischenrippennerven
- 22 Unterer Bauchnerv
- 23 Darmbeinleistennerv
- 24 Genital-Oberschenkelnerv
- 25 Oberer Gesäßnerv
- 26 Unterer Gesäßnerv
- 27 Ischiasnerv
- 28 Oberschenkelnerv
- 29 Rückseitiger Oberschenkelhautnerv
- 30 Gemeinsamer Wadenbeinnerv
- 31 Schienbeinnerv
- 32 Seitlicher Wadenhautnerv
- 33 Wadenerv
- 34 Außenseitiger Fußrückennerv
- 35 Rückseitige Zehenarterien
- 36 Innenseitige Fersenbeinäste

**B Muskeln**

- 37 Obergrätenmuskel
- 38 Untergrätenmuskel
- 39 Großer Rundmuskel
- 40 Deltamuskel
- 41 Seitlicher Kopf (Dreiköpfiger Oberarmmuskel)
- 42 Langer Kopf (Dreiköpfiger Oberarmmuskel)
- 43 Auswärtsdreher
- 44 Langer, speichenseitiger Handgelenksstrecker
- 45 Ellenseitiger Strecker des Handgelenks
- 46 Langer Daumenabzieher

- 47 Kurzer Daumenstrecker
- 48 Langer Daumenstrecker
- 49 Strecker des Zeigefingers
- 50 Queres Handrückenband
- 51 Sehne des Daumenstreckers
- 52 Sehne des Fingerstreckers
- 53 Sehne des Kleinfingerstreckers
- 54 Zwischenknochenmuskeln (Handrücken)
- 55 Kleinfingerabzieher
- 56 Innere Zwischenrippenmuskeln
- 57 Breitester Rückenmuskel
- 58 Äußerer schräger Bauchmuskel
- 59 Großer Lendenmuskel
- 60 Viereckiger Lendenmuskel
- 61 Mittlerer Gesäßmuskel
- 62 Birnenmuskel
- 63 Oberer Zwillingsmuskel
- 64 Unterer Zwillingsmuskel
- 65 Viereckiger Oberschenkelmuskel
- 66 Großer Gesäßmuskel
- 67 Breite Muskelbinde
- 68a Zweiköpfiger Oberschenkelmuskel, kurzer Kopf
- 68b Zweiköpfiger Oberschenkelmuskel, langer Kopf
- 69 Halbsehniger Muskel
- 70 Mittlerer großer Muskel
- 71 Halbmembranöser Muskel
- 72a Mittlerer Kopf des Zwillingswadenmuskels
- 72b Seitlicher Kopf des Zwillingswadenmuskels
- 73 Sohlespanner
- 74 Schollenmuskel
- 75 Langer Großzehenbeuger
- 76 Langer Wadenbeinmuskel
- 77 Kurzer Wadenbeinmuskel
- 78 Langer Zehenbeuger
- 79 Hinterer Schienbeinmuskel
- 80 Achillessehne

## Posterior

- A Nervios**
- 1 Telencéfalo
  - 2 Cerebelo
  - 3 Médulla espinal, porción cervical
  - 4 Médulla espinal, porción torácica
  - 5 Medula espinal, porción lumbar
  - 6 Filum terminale
  - 7 Duramadre espinal
  - 8 Cono medular
  - 9 Cola de caballo
  - 10 Aracnoideas espinal
  - 11 Nn. supraclaviculares
  - 12 Plexo braquial
  - 13 Rr. musculares del N. axilar
  - 14 N. radial
  - 15 N. cutáneo antebraquial posterior
  - 16 N. radial, rama profunda
  - 17 N. radial, rama muscular
  - 18 N. radial, rama superficial
  - 19 N. cubital, rama dorsal
  - 20 Nn. digitales dorsales de la mano
  - 21 Nn. intercostales
  - 22 N. iliohipogástrico
  - 23 N. ilioinguinal
  - 24 N. genitofemoral
  - 25 N. glúteo superior
  - 26 N. glúteo inferior
  - 27 N. isquiático
  - 28 N. femoral
  - 29 N. cutáneo femoral posterior
  - 30 N. peroneo común
  - 31 N. tibial
  - 32 N. cutáneo sural lateral
  - 33 N. sural
  - 34 N. cutáneo dorsal lateral
  - 35 Aa. digitales dorsales del pie
  - 36 N. tibial, ramas calcáneos mediales
- B Músculos**
- 37 M. supraespinoso
  - 38 M. infraespinoso
  - 39 M. redondo mayor
  - 40 M. deltoides
  - 41 M. tríceps braquial, cabeza lateral
  - 42 M. tríceps braquial, cabeza larga
  - 43 M. supinador
  - 44 M. extensor radial largo del carpo
  - 45 M. extensor cubital del carpo
  - 46 M. separador largo del pulgar
  - 47 M. extensor corto del pulgar
  - 48 M. extensor largo del pulgar
  - 49 M. extensor del índice
  - 50 Retináculo extensor
  - 51 M. extensor del pulgar, tendón
  - 52 M. extensor de los dedos de la mano
  - 53 M. extensor del quinto dedo, tendón
  - 54 Mm. interóseos dorsales de la mano
  - 55 M. separador del quinto dedo
  - 56 Mm. intercostales internos
  - 57 M. latísimo del dorso
  - 58 M. oblicuo externo del abdomen
  - 59 M. psoas mayor
  - 60 M. cuadrado lumbar
  - 61 M. glúteo medio
  - 62 M. piriforme
  - 63 M. gémino superior
  - 64 M. gémino inferior
  - 65 M. cuadrado femoral
  - 66 M. glúteo mayor
  - 67 Fascia lata
  - 68a M. bíceps femoral, cabeza corta
  - 68b M. bíceps femoral, cabeza larga
  - 69 M. semitendinoso
  - 70 M. vasto medial
  - 71 M. semimembranoso
  - 72a M. gastrocnemio, cabeza medial
  - 72b M. gastrocnemio, cabeza lateral
  - 73 M. plantar
  - 74 M. sóleo
  - 75 M. flexor largo del dedo gordo
  - 76 M. peroneo largo
  - 77 M. peroneo corto
  - 78 M. flexor largo de los dedos del pie
  - 79 M. tibial posterior
  - 80 Tendon calcáneo

**A Nerfs**

- 1 Télencéphale
- 2 Cervelet
- 3 Moelle épinière, partie cervicale
- 4 Moelle épinière, partie thoracique
- 5 Moelle épinière, partie lombaire
- 6 Filament terminal
- 7 Dure-mère rachidienne
- 8 Cône médullaire
- 9 Queue de cheval
- 10 Arachnoïde rachidienne
- 11 Nerfs supraclaviculaires
- 12 Plexus brachial
- 13 Branches musculaires du nerf axillaire
- 14 Nerf radial
- 15 Nerf cutané postérieur de l'avant-bras
- 16 Nerf radial, rameau profond
- 17 Nerf radial, rameau musculaire
- 18 Nerf radial, rameau superficiel
- 19 Nerf cubital, rameau dorsal
- 20 Nerfs digitaux dorsaux de la main
- 21 Nerfs intercostaux
- 22 Nerf iliohypogastrique
- 23 Nerf ilio-inguinal
- 24 Nerf génito-fémoral
- 25 Nerf fessier supérieur
- 26 Nerf fessier inférieur
- 27 Nerf ischiatique
- 28 Nerf fémoral
- 29 Nerf cutané postérieur du fémur
- 30 Nerf péronier commun
- 31 Nerf tibial
- 32 Nerf cutané latéral du mollet
- 33 Nerf du mollet
- 34 Nerf cutané dorsal latéral
- 35 Artères digitales dorsales du pied
- 36 Nerf tibial, rameaux calcanéens médiaux

**B Muscles**

- 37 Muscle sus-épineux
- 38 Muscle infraspinal
- 39 Grand muscle rond
- 40 Muscle deltoïde
- 41 Muscle triceps brachial, tête latérale
- 42 Muscle triceps brachial, tête longue
- 43 Muscle supinateur
- 44 Muscle extenseur du poignet radial long
- 45 Muscle extenseur du poignet cubital
- 46 Muscle abducteur long du pouce
- 47 Muscle extenseur court du pouce
- 48 Muscle extenseur long du pouce

- 49 Muscle extenseur de l'index
- 50 Rétinacle des extenseurs
- 51 Muscle extenseur du pouce, tendon
- 52 Muscle extenseur des doigts, tendon
- 53 Muscle extenseur commun du petit doigt, tendon
- 54 Muscles interosseux dorsaux de la main
- 55 Muscle abducteur du petit doigt de la main
- 56 Muscles intercostaux internes
- 57 Très grand muscle du dos
- 58 Muscle oblique externe de l'abdomen
- 59 Grand muscle psoas
- 60 Muscle carré des lombes
- 61 Muscle fessier moyen
- 62 Muscle piriforme
- 63 Muscle jumeau supérieur
- 64 Muscle jumeau inférieur
- 65 Muscle carré du fémur
- 66 Muscle fessier le plus grand
- 67 Fascia large
- 68a Muscle biceps du fémur, tête courte
- 68b Muscle biceps du fémur, tête longue
- 69 Muscle semitendineux
- 70 Muscle vaste médial
- 71 Muscle semimembraneux
- 72a Muscle gastrocnémien, tête médiale
- 72b Muscle gastrocnémien, tête latérale
- 73 Muscle plantaire
- 74 Muscle soléaire
- 75 Muscle flexeur long du grand orteil
- 76 Muscle péronier long
- 77 Muscle péronier court
- 78 Muscle flexeur long des doigts du pied
- 79 Muscle tibial postérieur
- 80 Tendon d'Achille







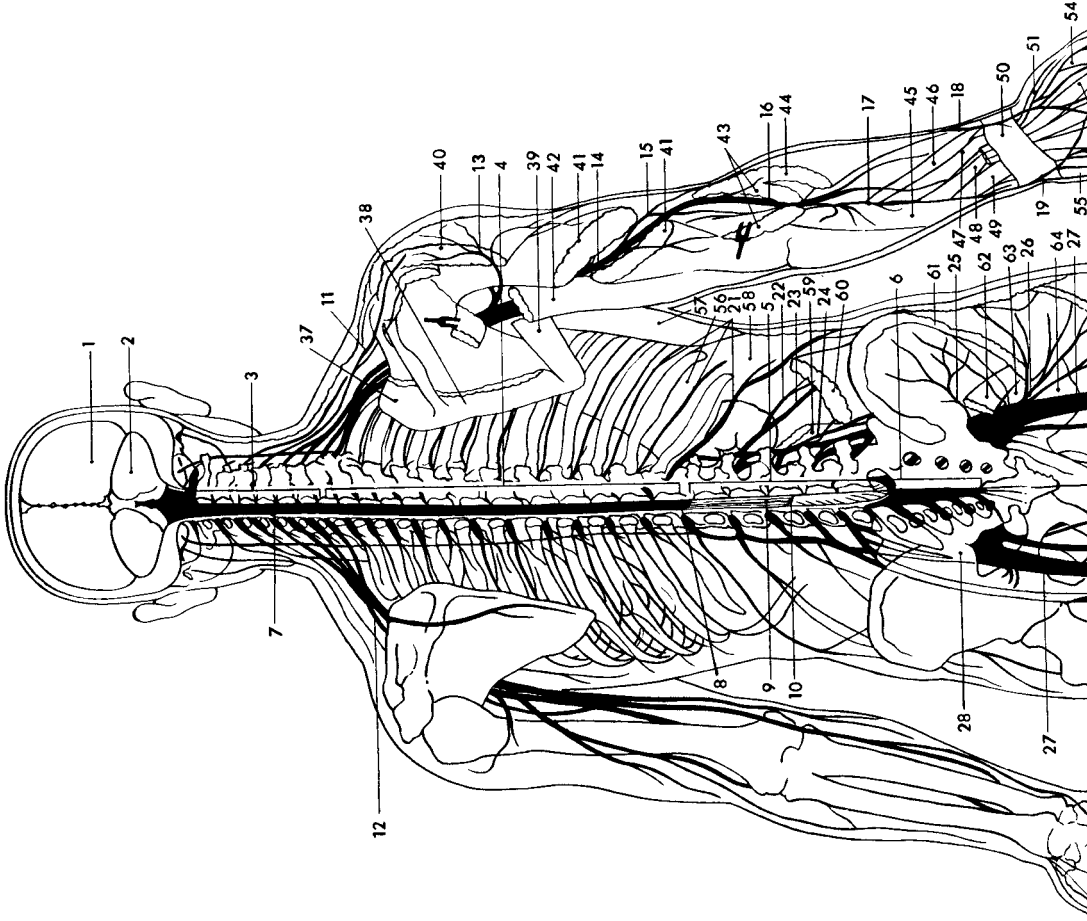

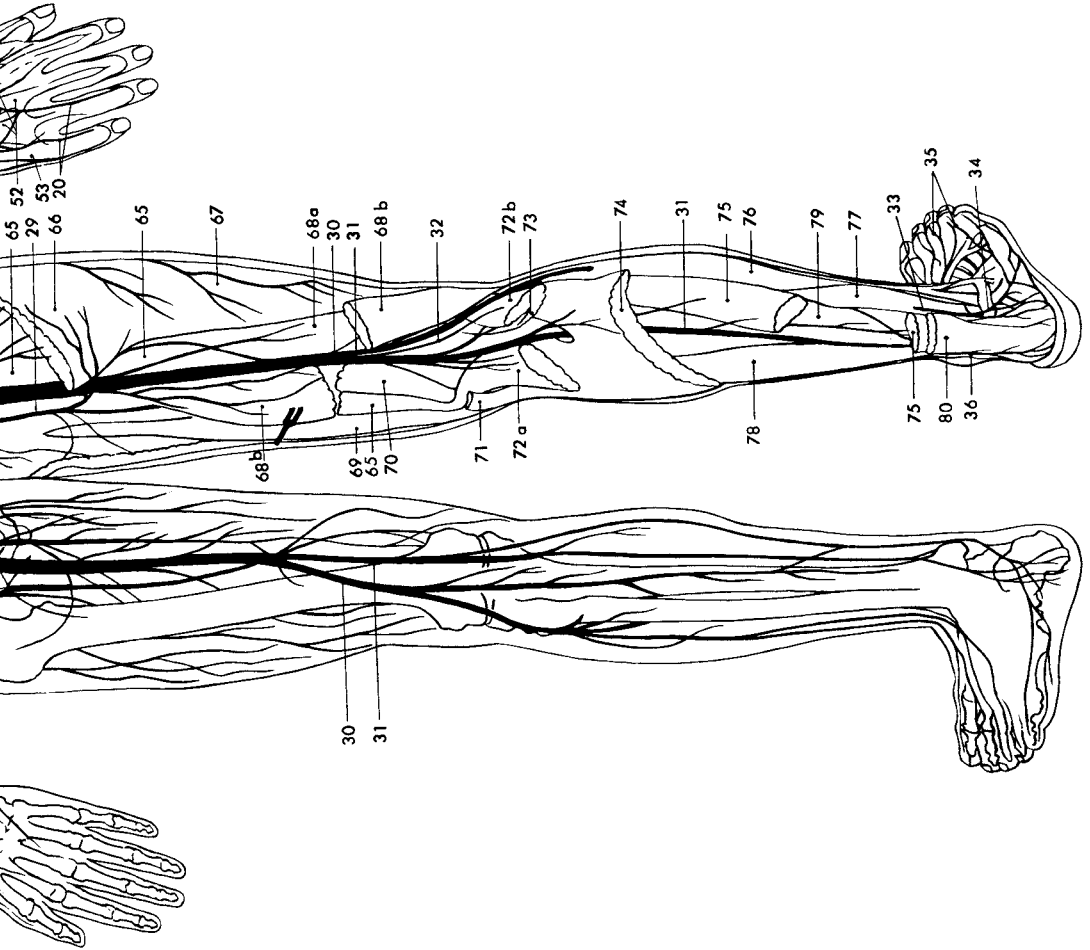

## Posterior

- A Nervus**
- 1 Telencéfalo
  - 2 Cerebelo
  - 3 Porção cervical da medula espinhal
  - 4 Porção espinhal da medula espinhal
  - 5 Porção lombar da medula espinhal
  - 6 Filamento terminal
  - 7 Dura-máter da medula espinhal
  - 8 Cone medular
  - 9 Cauda equina
  - 10 Aracnóide da medula espinhal
  - 11 Nervos supraclaviculares
  - 12 Plexo braquial
  - 13 Ramos musculares do nervo axilar
  - 14 Nervo radial
  - 15 Nervo cutâneo posterior do antebraço
  - 16 Ramo profundo do nervo radial
  - 17 Ramo muscular do nervo radial
  - 18 Ramo superficial do nervo radial
  - 19 Ramo dorsal do nervo ulnar
  - 20 Nervos digitais dorsais da mão
  - 21 Nervos intercostais
  - 22 Nervo ilioipogástrico
  - 23 Nervo ilioinguinal
  - 24 Nervo genitofemoral (nervo genitocrural)
  - 25 Nervo glúteo superior
  - 26 Nervo glúteo inferior
  - 27 Nervo isquiático
  - 28 Nervo femoral (nervo crural anterior)
  - 29 Nervo cutâneo posterior da coxa
  - 30 Nervo fibular comum
  - 31 Nervo tibial
  - 32 Nervo cutâneo lateral da panturrilha
  - 33 Nervo sural
  - 34 Nervo cutâneo dorsal lateral
  - 35 Artérias digitais dorsais do pé
  - 36 Ramos calcâneos mediais do nervo tibial
- B Músculos**
- 37 Músculo supra-espinhoso
  - 38 Músculo infra-espinhoso
  - 39 Músculo redondo maior
  - 40 Músculo deltóide
  - 41 Cabeça lateral do músculo tríceps do braço
  - 42 Cabeça longa do músculo tríceps do braço
  - 43 Músculo supinador
  - 44 Músculo extensor longo radial do punho
  - 45 Músculo extensor ulnar do punho
  - 46 Músculo abductor longo do polegar
  - 47 Músculo extensor curto do polegar
  - 48 Músculo extensor longo do polegar
  - 49 Músculo extensor do indicador
  - 50 Retináculo dos extensores
  - 51 Tendão do músculo extensor do polegar
  - 52 Tendão do músculo extensor dos dedos da mão
  - 53 Músculo extensor do dedo mínimo, tendão
  - 54 Músculos interósseos dorsais da mão
  - 55 Músculo abductor do dedo mínimo
  - 56 Músculos intercostais internos
  - 57 Músculo grande dorsal
  - 58 Músculo oblíquo externo do abdome
  - 59 Músculo psoas maior
  - 60 Músculo quadrado lombar
  - 61 Músculo glúteo médio
  - 62 Músculo piriforme
  - 63 Músculo gêmeo superior
  - 64 Músculo gêmeo inferior
  - 65 Músculo quadrado da coxa
  - 66 Músculo glúteo máximo
  - 67 Fáscia larga (aponeurose larga)
  - 68a Cabeça curta do músculo bíceps femoral
  - 68b Cabeça longa do músculo bíceps da coxa
  - 69 Músculo semitendinoso
  - 70 Músculo vasto medial
  - 71 Músculo semimembranoso
  - 72a Cabeça medial do músculo gastrocnêmio
  - 72b Cabeça lateral do músculo gastrocnêmio
  - 73 Músculo plantar
  - 74 Músculo solear
  - 75 Músculo flexor longo do hálux
  - 76 Músculo fibular longo (músculo peroneiro longo)
  - 77 Músculo fibular breve (músculo peroneiro curto)
  - 78 Músculo flexor longo dos dedos do pé
  - 79 Músculo tibial posterior
  - 80 Tendão do calcâneo (tendão de Aquiles)

**A Nervi**

- 1 Telencefalo
- 2 Cervelletto
- 3 Midollo spinale, parte cervicale
- 4 Midollo spinale, parte toracica
- 5 Midollo spinale, parte lombare
- 6 Filo terminale
- 7 Dura madre spinale
- 8 Cono midollare
- 9 Cauda equina
- 10 Aracnoide spinale
- 11 Nervi sopraclavicolari
- 12 Plesso brachiale
- 13 Rami muscolari del nervo ascellare
- 14 Nervo radiale
- 15 Nervo cutaneo posteriore dell'avambraccio
- 16 Braccio profondo del nervo radiale
- 17 Ramo muscolare del nervo radiale
- 18 Ramo superficiale del nervo radiale
- 19 Ramo dorsale del nervo ulnare
- 20 Nervi digitali dorsali
- 21 Nervi intercostali
- 22 Nervo ilioipogastrico
- 23 Nervo ilioinguinale
- 24 Nervo genitofemorale
- 25 Nervo gluteo superiore
- 26 Nervo gluteo inferiore
- 27 Nervo sciatico
- 28 Nervo femorale
- 29 Nervo cutaneo posteriore del femore
- 30 Nervo fibulare comune
- 31 Nervo tibiale
- 32 Nervo cutaneo laterale della sura
- 33 Nervo surale
- 34 Nervo cutaneo dorsale laterale
- 35 Arterie digitali dorsali del piede
- 36 Nervo tibiale, rami mediali del calcagno

**B Muscoli**

- 37 Muscolo sopraspinato
- 38 Muscolo infrapinato
- 39 Muscolo rotondo grande
- 40 Muscolo deltoide
- 41 Muscolo tricipite brachiale, capo laterale
- 42 Muscolo tricipite brachiale, capo lungo
- 43 Muscolo supinatore
- 44 Muscolo estensore radiale lungo del carpo
- 45 Muscolo estensore ulnare del carpo
- 46 Muscolo abduuttore lungo del pollice
- 47 Muscolo estensore corto del pollice
- 48 Muscolo estensore lungo del pollice
- 49 Muscolo estensore dell'indice
- 50 Retinacolo degli estensori
- 51 Tendine del muscolo estensore del pollice
- 52 Tendine del muscolo estensore delle dita della mano
- 53 Tendine del muscolo estensore del mignolo
- 54 Muscoli interossei dorsali della mano
- 55 Muscolo abduuttore del mignolo della mano
- 56 Muscoli intercostali interni
- 57 Muscolo latissimo del dorso
- 58 Muscolo obliquo esterno dell'addome
- 59 Muscolo grande psoas
- 60 Muscolo quadrato dei lombi
- 61 Muscolo gluteo medio
- 62 Muscolo piriforme
- 63 Muscolo gemello superiore
- 64 Muscolo gemello inferiore
- 65 Muscolo quadrato del femore
- 66 Muscolo gluteo grande
- 67 Fascia lata
- 68a Muscolo bicipite del femore, capo breve
- 68b Muscolo bicipite del femore, capo lungo
- 69 Muscolo semitendineo
- 70 Muscolo vasto mediale
- 71 Muscolo semimembranoso
- 72a Muscolo gastrocnemio, capo mediale
- 72b Muscolo gastrocnemio, capo laterale
- 73 Muscolo plantare
- 74 Muscolo soleo
- 75 Muscolo flessore lungo dell'alluce
- 76 Muscolo peroneo lungo
- 77 Muscolo peroneo breve
- 78 Muscolo flessore lungo delle dita del piede
- 79 Muscolo tibiale posteriore
- 80 Tendine d'Achille

# 神経系

## 背面

### A 神経系

- 1 終脳
- 2 小脳
- 3 脊髄の頸部
- 4 脊髄の胸部
- 5 脊髄の腰部
- 6 終糸
- 7 脊髄硬膜
- 8 脊髄角
- 9 馬尾
- 10 脊髄クモ膜
- 11 鎖骨上神経
- 12 腕神経叢
- 13 腋窩神経の筋枝
- 14 橈骨神経
- 15 後前腕皮神経
- 16 橈骨神経の深枝
- 17 橈骨神経の筋枝
- 18 橈骨神経の浅枝
- 19 尺骨神経の手背枝
- 20 尺骨神経の背側指神経
- 21 肋間神経
- 22 腸骨下腹神経
- 23 腸骨鼠径神経
- 24 陰部大腿神経
- 25 上殿神経
- 26 下殿神経
- 27 坐骨神経
- 28 大腿神経
- 29 後大腿皮神経
- 30 総腓骨神経
- 31 脛骨神経
- 32 外側腓腹皮神経
- 33 腓腹神経
- 34 外側足背皮神経
- 35 足背指動脈
- 36 脛骨神経の内側踵骨枝
- 44 長橈側手根伸筋
- 45 尺側手根伸筋
- 46 長拇指外転筋
- 47 短拇指伸筋
- 48 長拇指伸筋
- 49 示指伸筋
- 50 伸筋屈帯
- 51 拇指伸筋の腱
- 52 手の総指伸筋の腱
- 53 小指伸筋の腱
- 54 手の背側骨間筋
- 55 手の小指外転筋
- 56 内肋間筋
- 57 広背筋
- 58 外腹斜筋
- 59 大腰筋
- 60 腰方形筋
- 61 中腰筋
- 62 梨状筋
- 63 上双子筋
- 64 下双子筋
- 65 大腿方形筋
- 66 大殿筋
- 67 大腿筋膜
- 68a 大腿二頭筋短頭
- 68b 大腿二頭筋長頭
- 69 半腱様筋
- 70 内側広筋
- 71 半膜様筋
- 72a 腓腹筋の内側頭
- 72b 腓腹筋の外側頭〔大頭〕
- 73 足底筋
- 74 ヒラメ筋
- 75 足の長拇指屈筋
- 76 長腓骨筋
- 77 短腓骨筋
- 78 足の長指屈筋
- 79 後脛骨筋
- 80 踵骨腱

### B 筋肉

- 37 棘上筋
- 38 棘下筋
- 39 大円筋
- 40 三角筋
- 41 上腕三頭筋の外側頭
- 42 上腕三頭筋の長頭
- 43 回外筋

**А Нервы**

- 1 Конечный мозг
- 2 Мозжечок
- 3 Шейная часть спинного мозга
- 4 Спинной мозг, грудная часть
- 5 Шейная часть спинного мозга
- 6 Концевая нить
- 7 Твердая оболочка спинного мозга
- 8 Спинномозговой конус
- 9 Конский хвост
- 10 Паутинная оболочка спинного мозга
- 11 Надключичные нервы
- 12 Плечевое сплетение
- 13 Мышечные ветви подмышечного нерва
- 14 Лучевой нерв
- 15 Задний кожный нерв предплечья
- 16 Глубокая ветвь лучевого нерва
- 17 Мышечная ветвь лучевого нерва
- 18 Поверхностная ветвь лучевого нерва
- 19 Тыльная ветвь локтевого нерва
- 20 Тыльные пальцевые нервы кисти
- 21 Межреберные нервы
- 22 Подвздошно-подчревный нерв
- 23 Подвздошно-паховый нерв
- 24 Бедренно-половой нерв
- 25 Верхний ягодичный нерв
- 26 Нижний ягодичный нерв
- 27 Седалищный нерв
- 28 Бедренный нерв
- 29 Задний кожный нерв бедра
- 30 Общий малоберцовый нерв
- 31 Большеберцовый нерв
- 32 Латеральный кожный нерв малоберцовой кости
- 33 Икроножный нерв
- 34 Латеральный тыльный кожный нерв стопы
- 35 Тыльные пальцевые артерии стопы
- 36 Медиальные пяточные ветви большеберцового нерва

**В Мышцы**

- 37 Надостная мышца
- 38 Подостная мышца
- 39 Большая круглая мышца
- 40 Дельтовидная мышца
- 41 Латеральная головка трехглавой мышцы плеча
- 42 Длинная головка трехглавой мышцы плеча
- 43 Мышца супинатор
- 44 Длинный лучевой разгибатель запястья
- 45 Локтевой разгибатель запястья

- 46 Длинная мышца, отводящая большой палец кисти
- 47 Короткий разгибатель большого пальца кисти
- 48 Длинный разгибатель пальцев
- 49 Разгибатель указательного пальца кисти
- 50 Удерживатель разгибателей
- 51 Сухожилие разгибателя большого пальца кисти
- 52 Сухожилие разгибателей пальцев кисти
- 53 Сухожилие разгибателя мизинца кисти
- 54 Тыльные межкостные мышцы кисти
- 55 Мышца, отводящая мизинец кисти
- 56 Внутренние межреберные мышцы
- 57 Широчайшая мышца спины
- 58 Наружная косая мышца живота
- 59 Большая поясничная мышца
- 60 Квадратная мышца поясницы
- 61 Средняя ягодичная мышца
- 62 Грушевидная мышца
- 63 Верхняя близнецовая мышца
- 64 Нижняя близнецовая мышца
- 65 Квадратная мышца бедра
- 66 Большая ягодичная мышца
- 67 Широкая фасция [бедренная фасция]
- 68a Короткая головка двуглавой мышцы бедра
- 68b Длинная головка двуглавой мышцы бедра
- 69 Полу сухожильная мышца
- 70 Медиальная широкая мышца
- 71 Полуперепончатая мышца
- 72a Медиальная головка икроножной мышцы
- 72b Латеральная [большая] головка икроножной мышцы
- 73 Подошвенная мышца
- 74 Камбаловидная мышца
- 75 Длинный сгибатель большого пальца стопы
- 76 Длинная малоберцовая мышца
- 77 Короткая ладонная мышца
- 78 Длинный сгибатель пальцев
- 79 Задняя большеберцовая мышца
- 80 Сухожилие стопы

## 背侧

### A 神经系统

- 1 端脑
- 2 小脑
- 3 颈部脊髓
- 4 胸部脊髓
- 5 腰部脊髓
- 6 端丝
- 7 脊髓硬脑脊膜
- 8 脊髓圆锥
- 9 马尾
- 10 脊髓蛛网膜
- 11 锁骨上神经
- 12 臂丛
- 13 腋神经肌支
- 14 桡神经
- 15 前臂后皮神经
- 16 桡神经深支
- 17 桡神经肌支
- 18 桡神经浅支
- 19 尺神经背支
- 20 指神经背侧分支
- 21 肋间神经
- 22 髂腹下神经
- 23 髂腹股沟神经
- 24 生殖股神经
- 25 臀上神经
- 26 臀下神经
- 27 坐骨神经
- 28 股神经
- 29 股后皮神经
- 30 腓总神经
- 31 胫神经
- 32 股外侧皮神经
- 33 腓肠神经
- 34 足背外侧皮神经
- 35 足趾背动脉
- 36 胫神经正中跟支

### B 肌肉

- 37 冈上肌
- 38 冈下肌
- 39 大圆肌
- 40 三角肌
- 41 肱三头肌外侧头
- 42 肱三头肌长头
- 43 旋后肌
- 44 桡侧腕长伸肌
- 45 尺侧腕伸肌
- 46 拇长展肌
- 47 拇短伸肌
- 48 拇长伸肌

- 49 食指伸肌
- 50 伸肌支持带
- 51 拇伸肌腱
- 52 手部伸指肌腱
- 53 伸小指肌肌腱
- 54 手部骨间背侧肌
- 55 手部小指展肌
- 56 肋间内肌
- 57 背阔肌
- 58 腹外斜肌
- 59 腰大肌
- 60 腰方肌
- 61 臀中肌
- 62 梨状肌
- 63 上孖肌
- 64 下孖肌
- 65 股方肌
- 66 臀大肌
- 67 阔筋膜
- 68a 股二头肌短头
- 68b 股二头肌长头<sup>®</sup>
- 69 半腱肌
- 70 股内侧肌
- 71 半膜肌
- 72a 腓肠肌内侧头
- 72b 腓肠肌侧 (大) 头
- 73 跖肌
- 74 比目鱼肌
- 75 拇长屈肌
- 76 腓骨长肌
- 77 腓骨短肌
- 78 趾长屈肌
- 79 胫后肌
- 80 跟腱



# 3B Scientific

A worldwide group of companies



3B Scientific GmbH

Rudorffweg 8 • 21031 Hamburg • Germany

Tel.: + 49-40-73966-0 • Fax: + 49-40-73966-100

[www.3bscientific.com](http://www.3bscientific.com) • [3b@3bscientific.com](mailto:3b@3bscientific.com)

© Copyright 1999 / 2009 / 2013 for instruction manual and design  
of product: 3B Scientific GmbH, Germany